

Mr Fethi H... 35 ans Bronchorrhée+Hipocratisme digitale





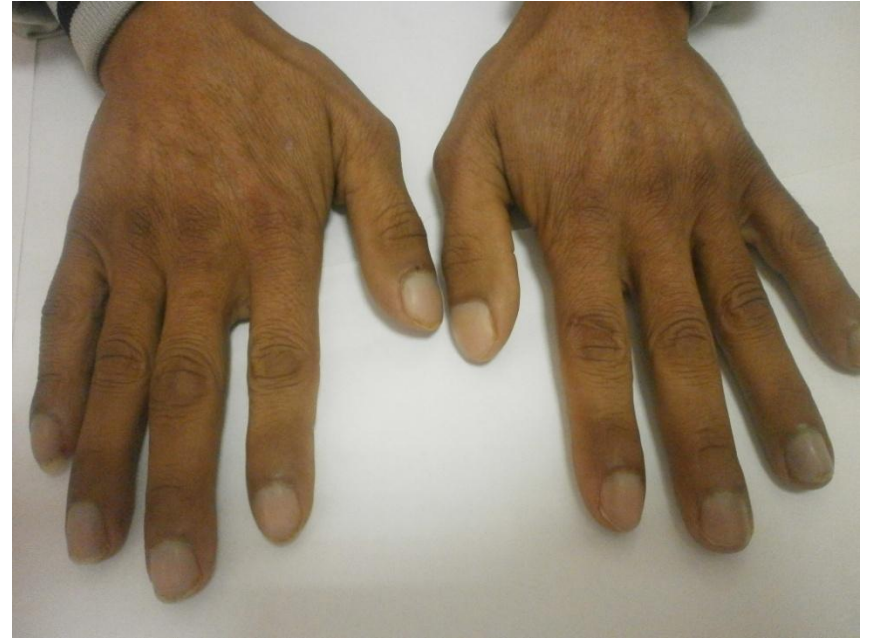

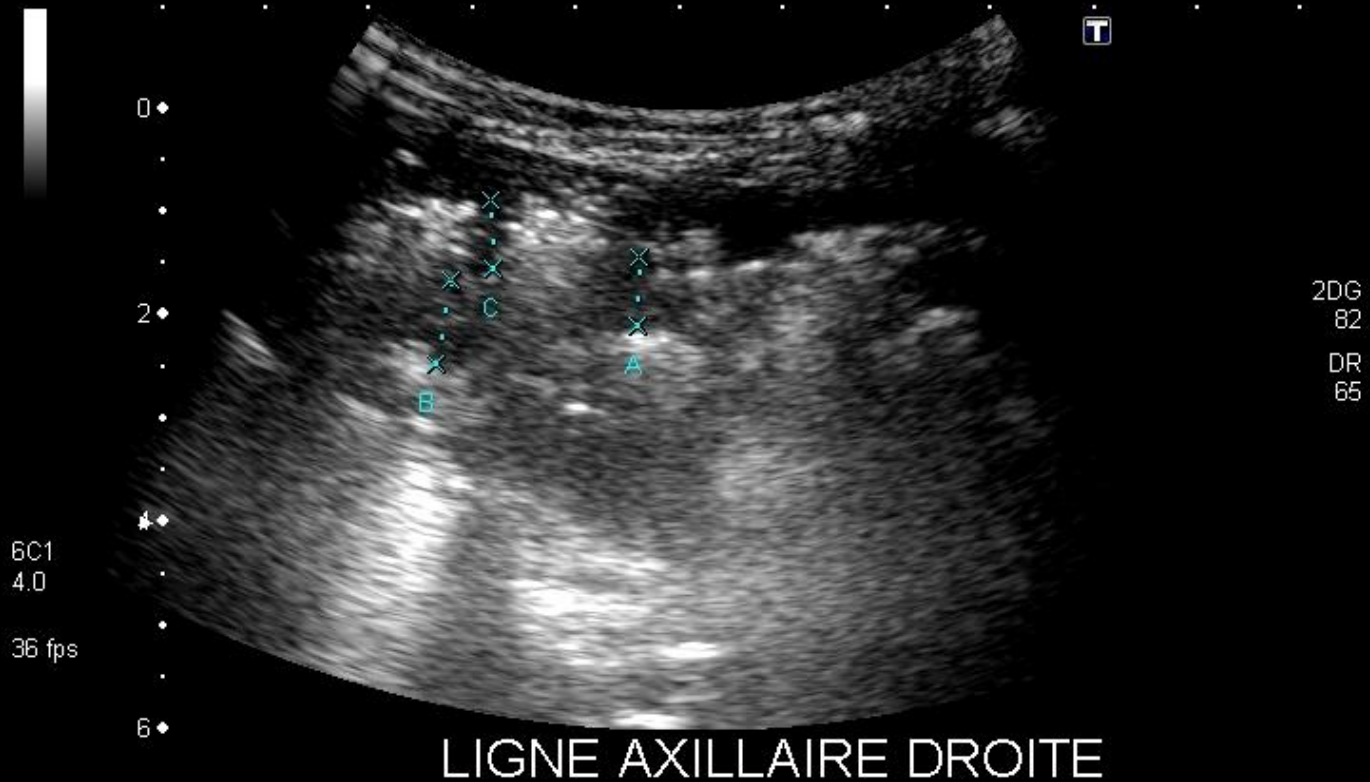

Dist A	6.6 mm	Dist B	8.2 mm	Dist C	6.6 mm
--------	--------	--------	--------	--------	--------

#544  
IP5

Storing HDD:94% Free

CINE REVIEW ▶



Formation échogène(liquide) surmontée d'arthéfact(air)

## Diminution des échogénicités après drainage



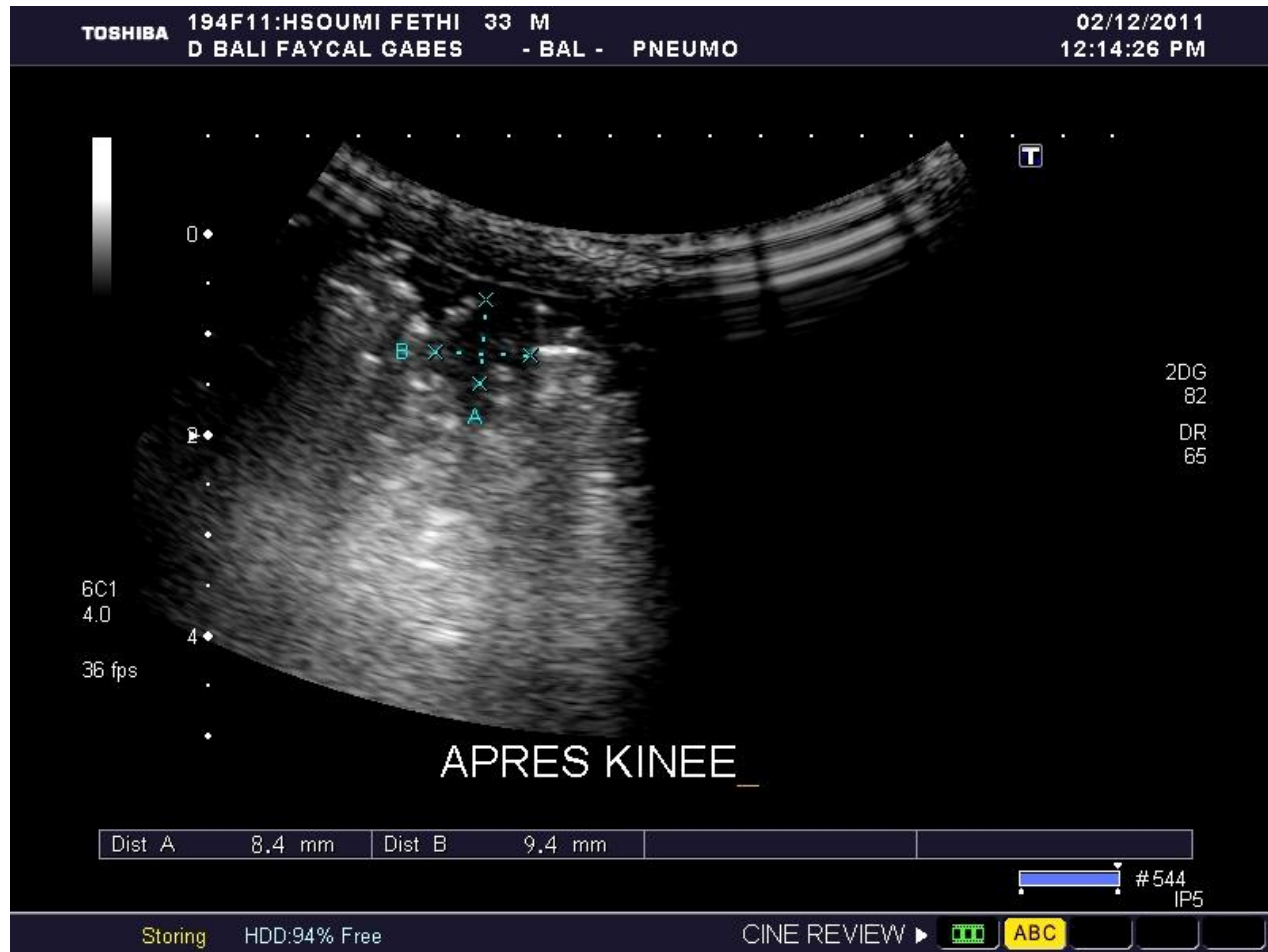

L'échographie peut guider le Kineé

