# Enfant de 12 ANS Toux trainante

**Rx THORAX :**  
Hypécalriteé  
sommet gauche ?



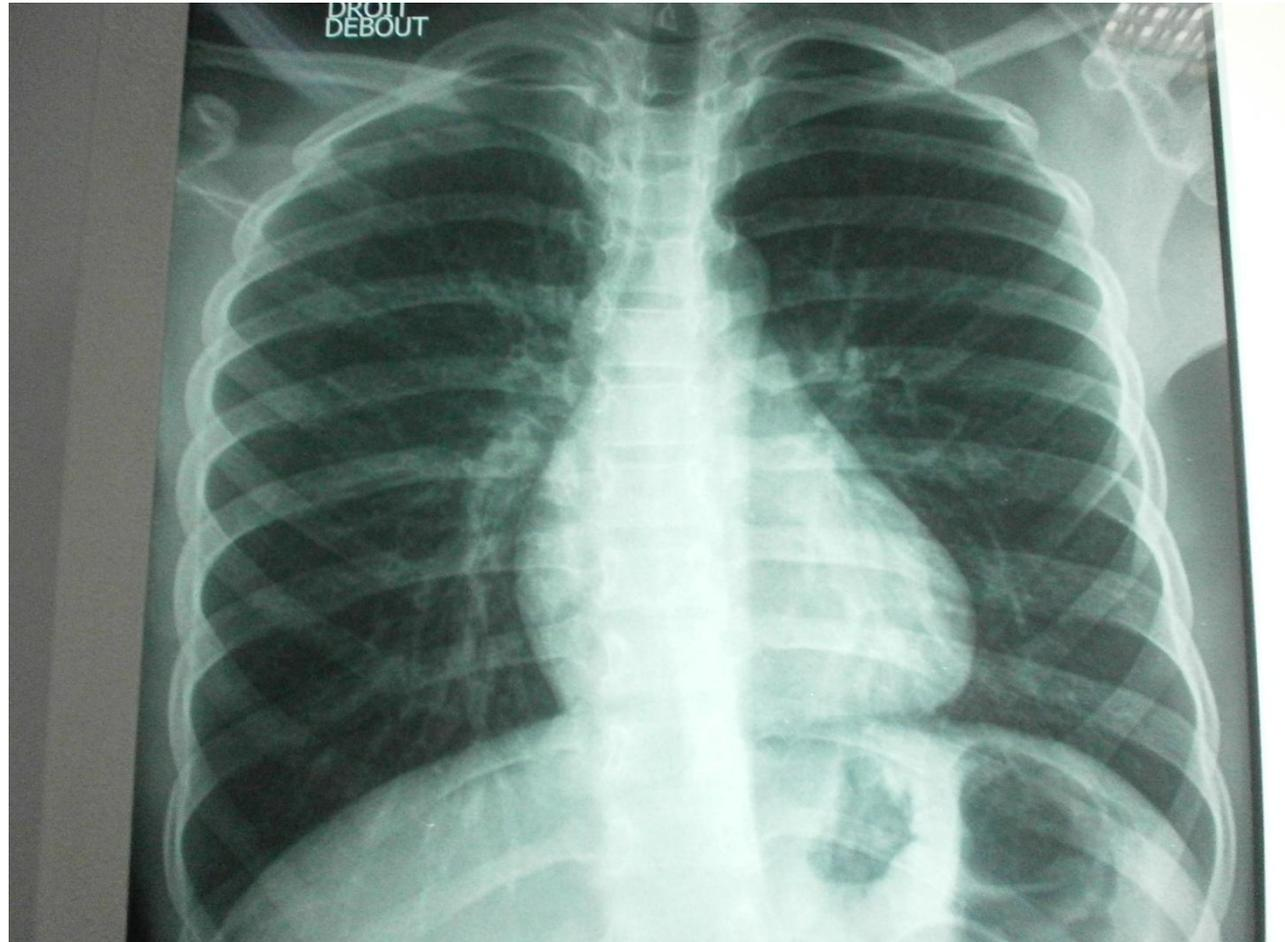

# Surélévation congénitale de l'omoplate (déformation de SPRENGEL)



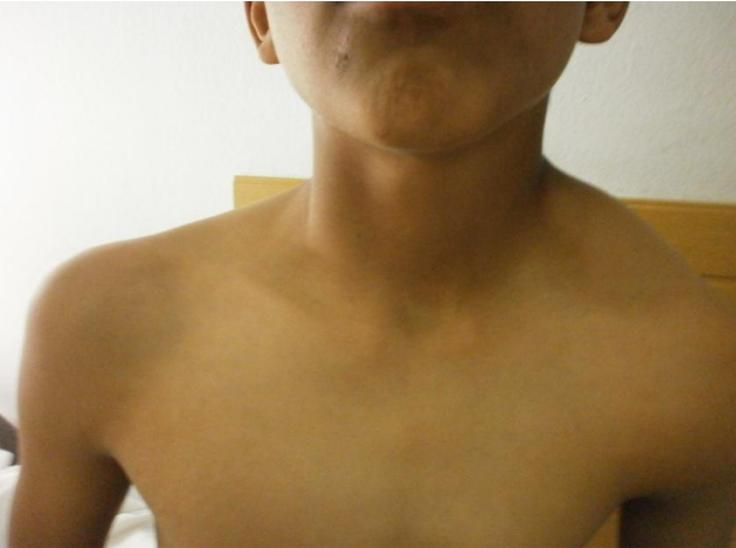

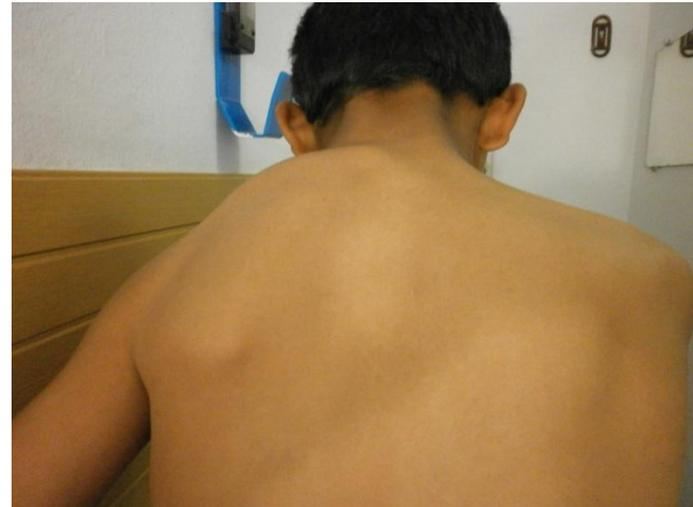

Cette malformation peut simuler  
une adénopathie.  
Elle est souvent associée à des  
anomalies du rachis cervical. .

