ABDELGHAFAR R..8ANS HEMOPTISIE DE GRANDE ABONDANCE



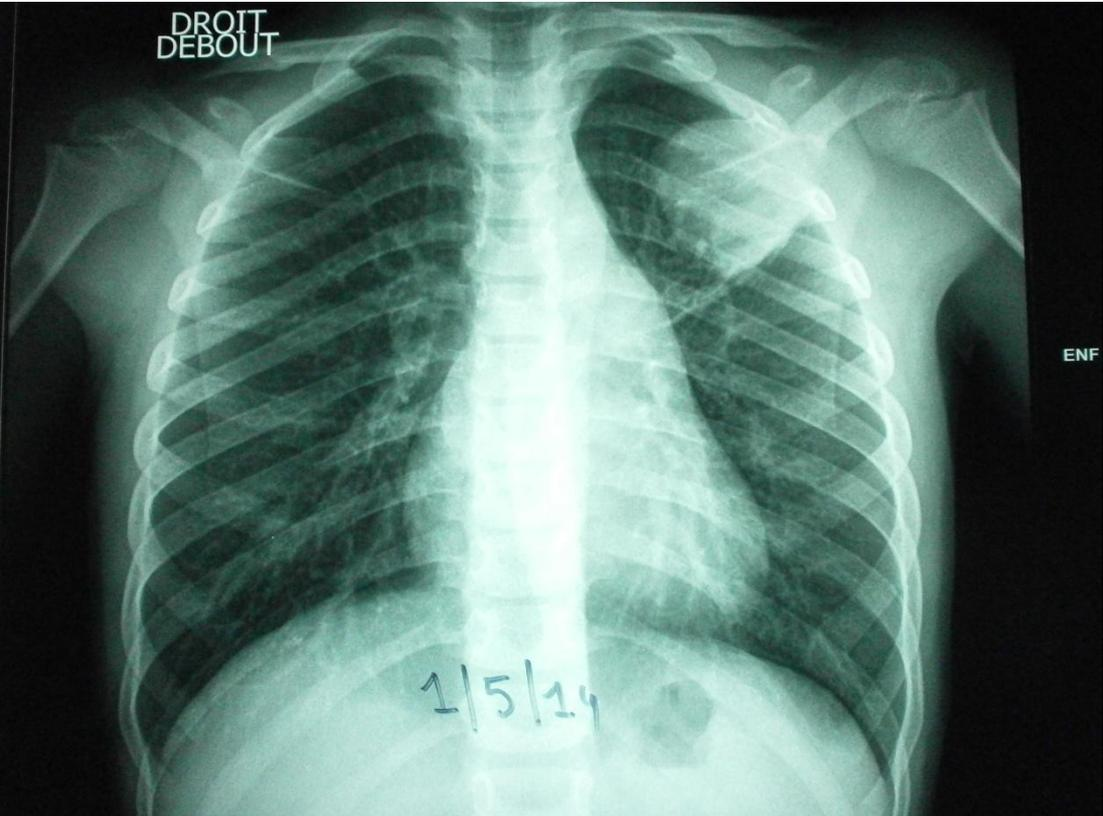

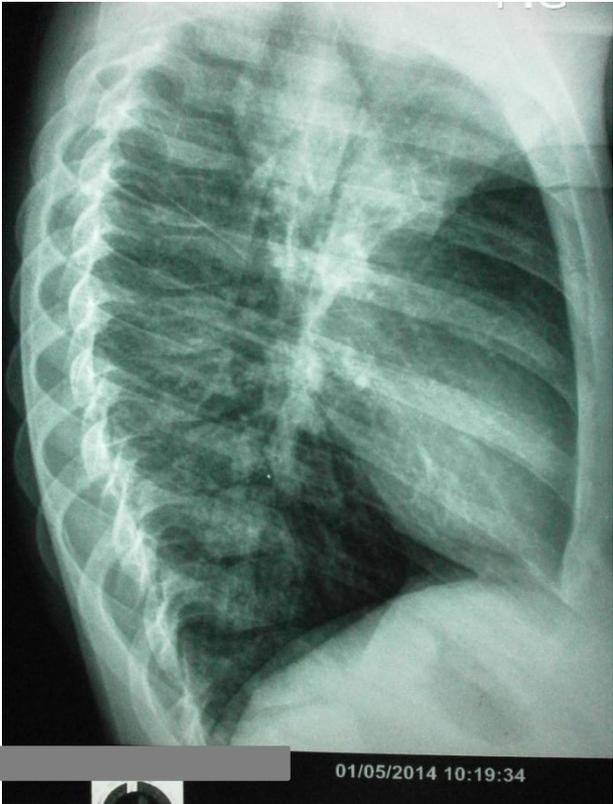

# ULTRASONOGRAPHIE THORACIQUE GAUCHE :



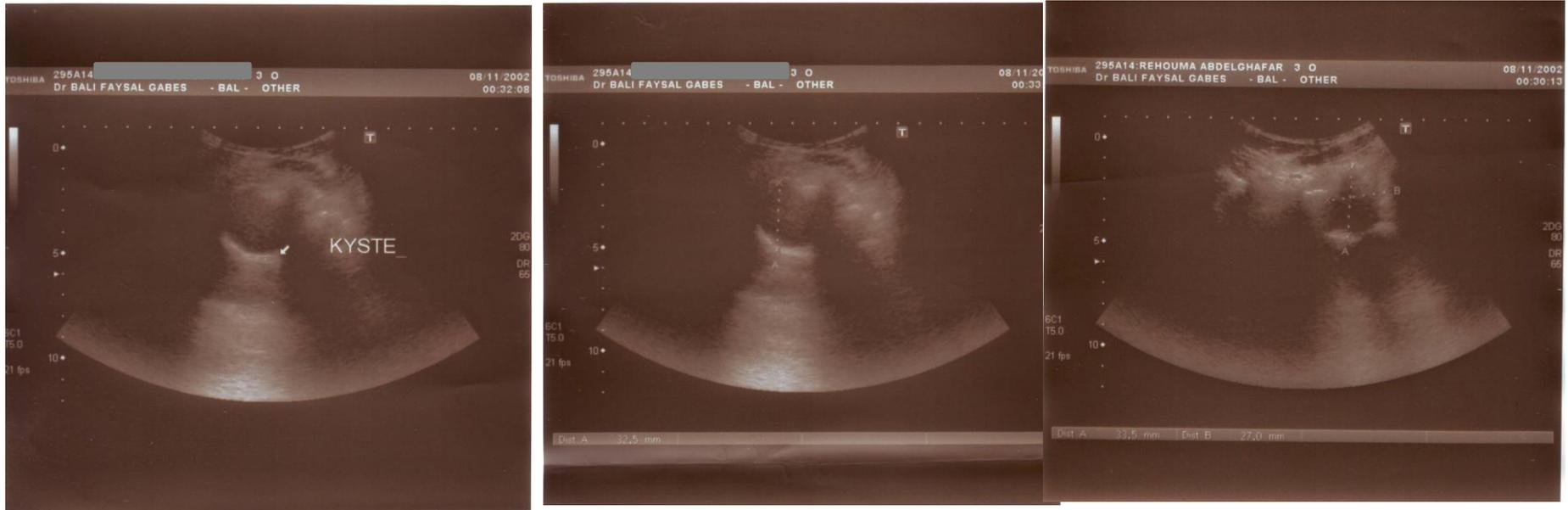

Il existe aux niveaux du creux axillaire une formation pulmonaire périphérique de 32mm de grand axe avec: Trop belle image postérieure( mure postérieure net et régulier).Elle est constituée d'une paroi épaisse bien individualisée et d'un contenu liquidien homogène:

**-->Kyste Hydatique Type 1 de Gharbie**

**Scanner thoracique:**

Kyste hydatique du lobe supérieur gauche (Apico-dorsal), accolé à la plèvre

